

# Гастродуоденоскопия



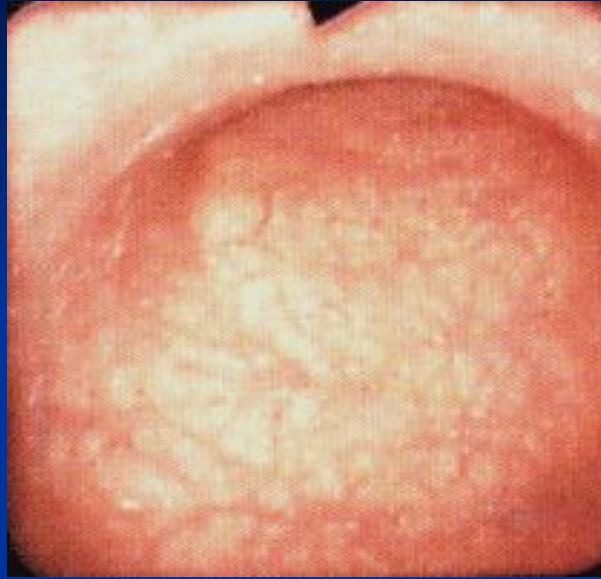

- Аутоиммунный хронический гастрит эндоскопически характеризуется признаками воспаления (отек, гиперемия и т. п.) и атрофии слизистой этого отдела желудка.