

Гастродуоденоскопия



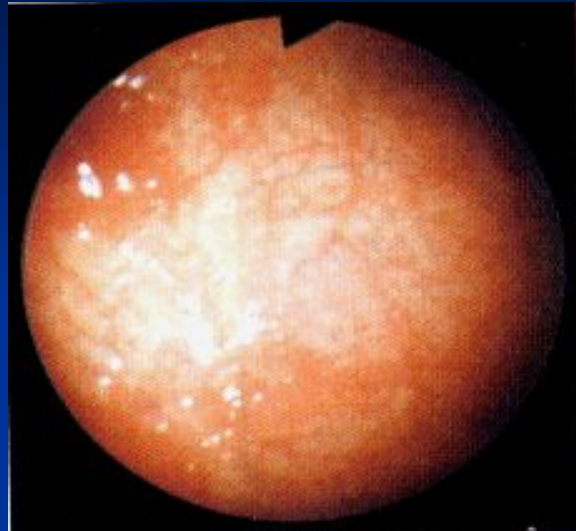

- Для хронического диффузного пангастрита, на поздних стадиях сопровождающегося атрофией слизистой, характерно распространенное поражение антрального отдела и тела желудка, бледность, сглаженность, истончение слизистой, через которую просвечивают сосуды подслизистого слоя. Как правило, отмечается повышенная ранимость слизистой, ее кровоточивость. Выявляются также эндоскопические признаки гипотонии желудочной стенки, снижение моторики, дуоденогастральный рефлюкс с поступлением желчи в просвет желудка.