Данные ЭЭГ больной Л., 26 лет со статусом абсансов, возникшим после ночного дежурства.



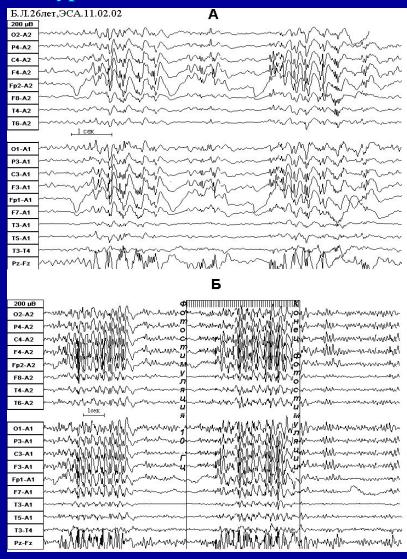

<u>ЭЭГ в фоне</u>: устойчивые повторяющиеся вспышки спайк и полиспайк-волновой активности, атипичные корреляты абсанса



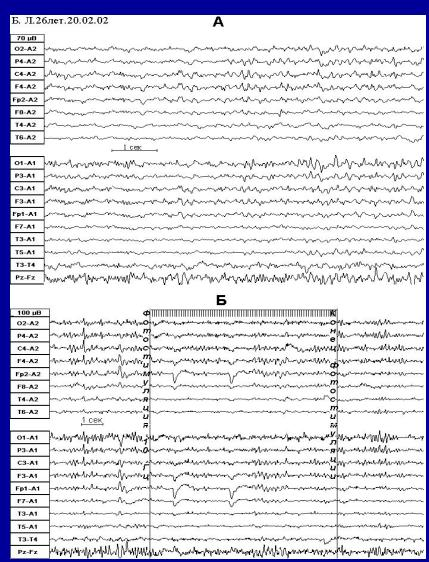

<u>ЭЭГ после начала лечения</u>: корреляты абсанса отсутствуют, умеренная дизритмия и тета вспышки в передних отделах.