► **Қызылиек** - деп ауыз кілегейлі қабығының жақ сүйектерінің альвеола өсіндісін жауып тұрған бөлігін айтады және ол пародонттың маңызды құрамы болып саналады.



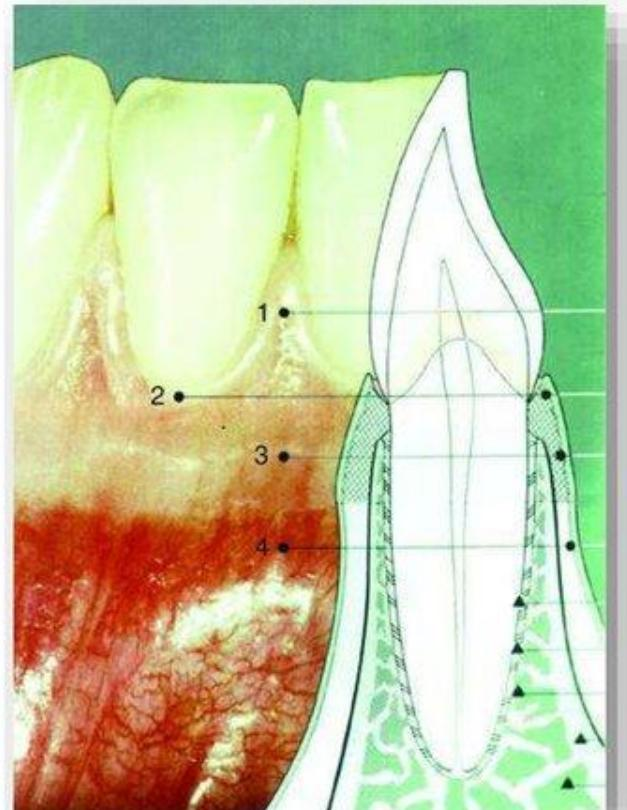

1 — тісараплық бұртік, 2 — еркін қызыл иек, 3 — бекіген қызыл иек, 4 — қозғалмалы қызыл иек