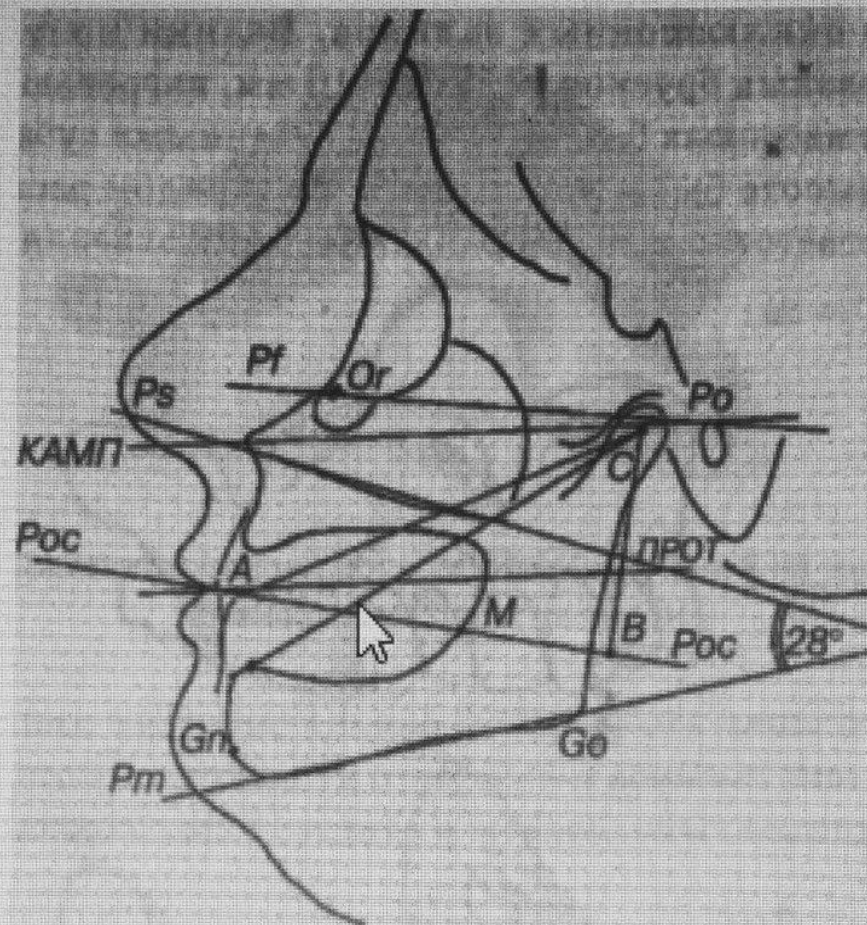




**Рис. 8.29.** Профильная телерентгенограмма головы пациента с полной потерей зубов:

*Pf* — франкфуртская горизонталь; *KAMP* — камперовская горизонталь; *Or* — orion; *Po* — porion; *Cn* — gnation; *Go* — gonion; *Pm* — основание нижней челюсти; *Ps* — основание верхней челюсти; *Poc* — окклюзионная плоскость; *ПРОТ* — протетическая плоскость; *C* — центр шарнирных движений; *M* — верхняя треть позадиомялярного бугорка; *A* — маркер, соответствующий нижней межрезцовой точке; *CB* — расстояние от центра шарнирных движений до окклюзионной плоскости