Тазовая кость (os coxae). Наружная поверхность.



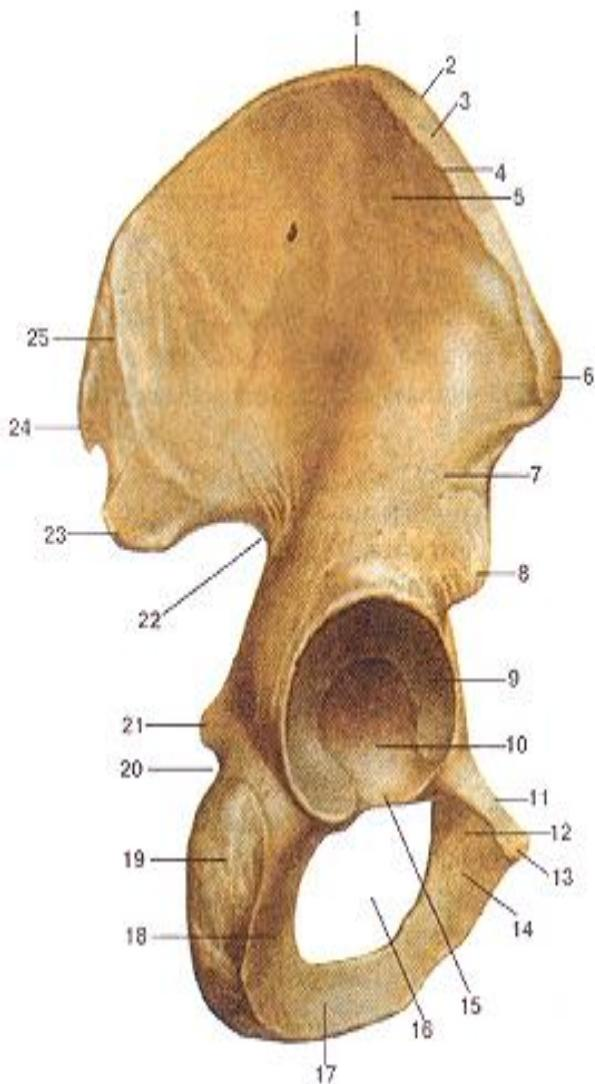

- 1-подвздошный гребень;
- 2-внутренняя губа подвздошною гребня;
- 3-промежуточная линия;
- 4-наружная губа;
- 5-передняя ягодичная линия;
- 6-верхняя передняя подвздошная ость;
- 7-нижняя ягодичная линия;
- 8-нижняя передняя подвздошная ость;
- 9-полу-лунная поверхность вертлужной впадины;
- 10-ямка вертлужной впадины;
- 11-гребень лобковой кости;
- 12-запирательная борозда;
- 13-лобковый бугорок;
- 14-нижняя ветвь лобковой кости;
- 15-вы-резка вертлужной впадины;
- 16-запирательное отверстие;
- 17-ветвь седалищной кости;
- 18-тело седалищной кости;
- 19-седалищный бугор;
- 20-малая седалищная вырезка;
- 21-седалищная ость;
- 22-бо-лыниа седалищная вырезка;
- 23-нижняя задняя подвздошная ость;
- 24-верхняя задняя подвздошная ость;
- 25-задняя ягодичная линия.