**Кости стопы (ossa pedis). Подошвенная сторона (вид снизу). А-кости предплюсны, Г -кости плюсны, В—кости пальцев стопы (фаланги).**



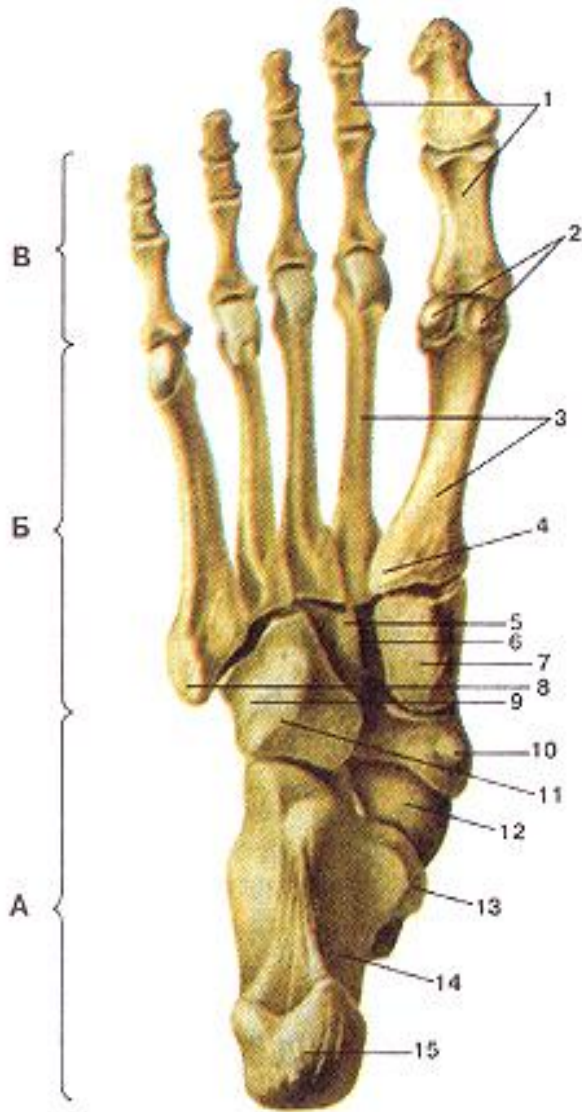

- 1-фаланги;**
- 2-сесамовидные кости;**
- 3-плюсневые кости;**
- 4-бугристость I плюсневой кости;**
- 5-латеральная клиновидная кость;**
- 6-промежуточная клиновидная кость;**
- 7-медиальная клиновидная кость;**
- 8-бугристость V плюсневой кости;**
- 9-борозда сухожилия длинной малоберцовой мышцы;**
- 10-ладьевидная кость;**
- 11-кубовидная кость;**
- 12-головка таранной кости;**
- 13-опора таранной кости;**
- 14-пяточная кость;**
- 15-бугор пяточной кости.**