

Лоханочно-почечные рефлюксы

Форникальные

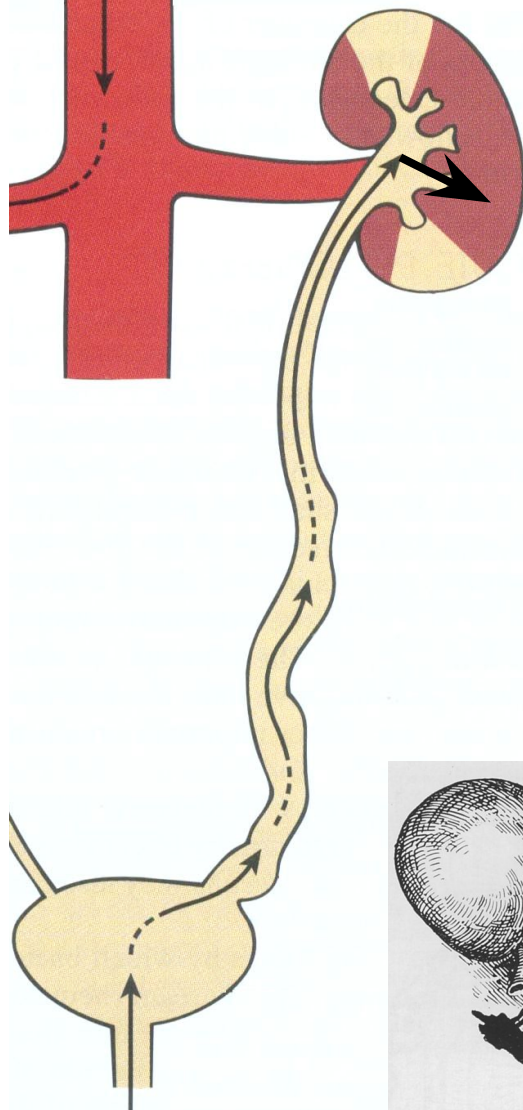

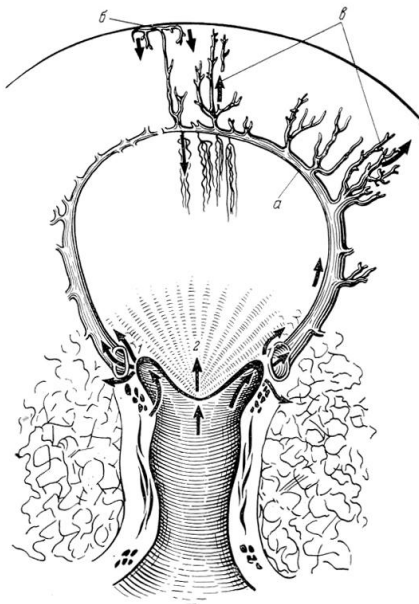

Рис. 226. Основные пути проникновения содержимого чашечки и лоханки в почечную ткань.

1 — при форникальном рефлюксе; 2 — при тубулярном рефлюксе. *a* — *v. arcuata*; *b* — *v. stellata*; *ε* — *vv. interlobulares*.



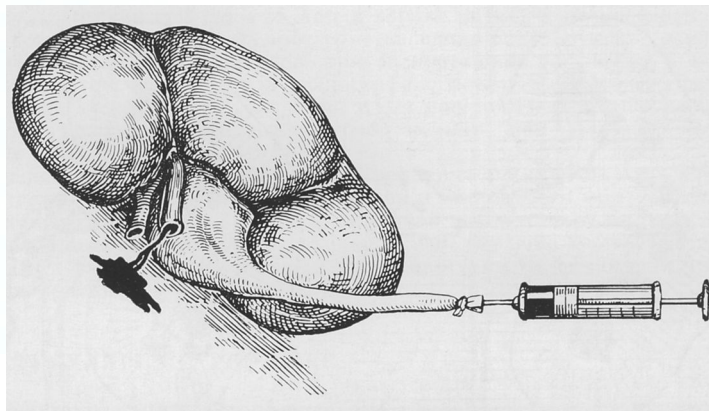

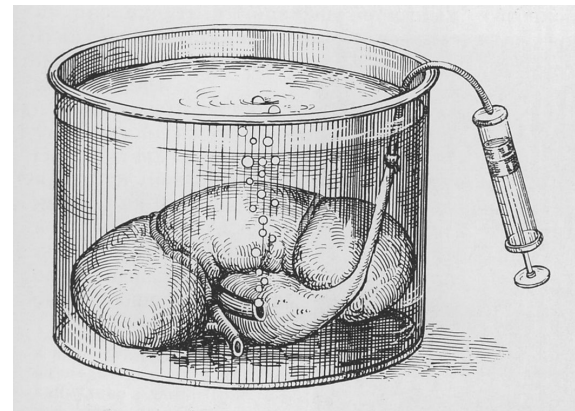

А.Я. Пытель, Ю.А. Пытель "Рентгенодиагностика урологических заболеваний", «Медицина», 1966