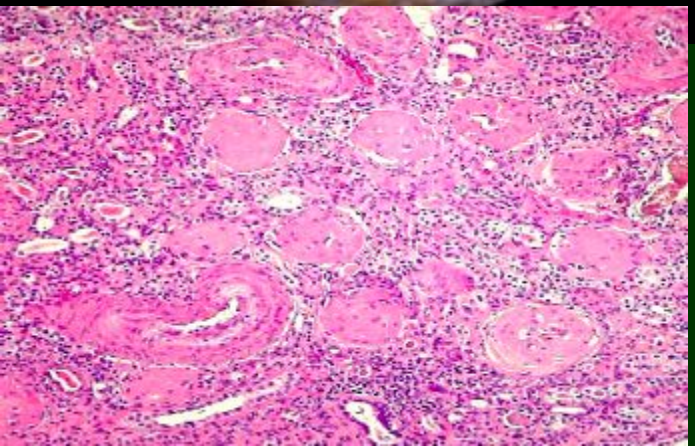

13- Судя по макро и микро изменениям перед нами:

А- «пестрая» почка при **<u>остром</u>** гломерулонефрите (ГН)

Б- «большая пестрая» почка при **<u>подостром</u> ГН**

В-вторично сморщенная почка при **<u>склерозирующем</u> ГН**

или

Г – почка в норме?